



METÁSTASIS EN HUESO CUBOIDES COMO ÚNICA MANIFESTACIÓN EN PACIENTE CON CÁNCER DE PULMÓN: A PROPÓSITO DE UN CASO

López Muñoz, Cristian (1). Doñate Pérez, Francisco (1). Jaime Sanz Hernández (1). Jiménez Ortesa, Plácido(1). Gaspar Aparicio, Natalia (1). Javier Martínez Arnaiz (1). (1): Complejo Hospitalario Universitario de Albacete

INTRODUCCIÓN Y OBJETIVOS

- La aparición de metástasis en el curso de una enfermedad neoplásica es un acontecimiento frecuente.
- En caso de afectación ósea como primera manifestación, la ubicación puede ser útil, ayudando a localizar el tumor primario.
- Sin embargo, en muy pocos casos, la ubicación metastásica puede volverse inusual y no estar relacionada con el origen tumoral.
- Presentamos un caso de carcinoma de células escamosas de pulmón que debutó con una metástasis única en hueso cuboides. El interés del caso radica en la forma de presentación clínica única del carcinoma de células escamosas y la rara ubicación en los huesos del pie.



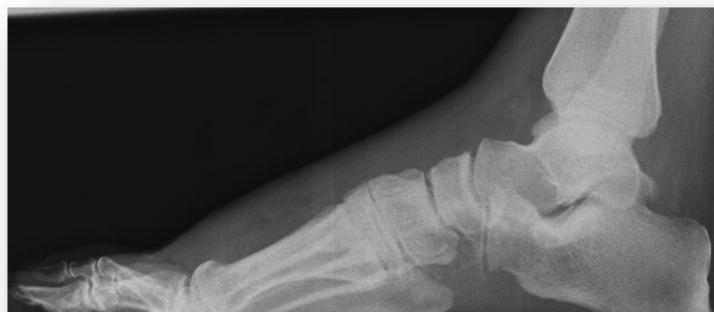

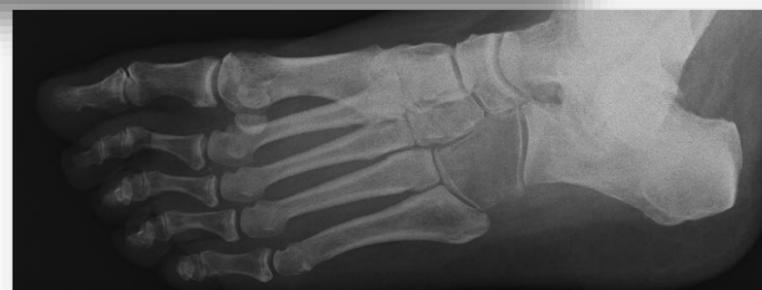

MATERIAL Y METODOLOGÍA

- Presentamos el caso de un paciente masculino de 59 años con antecedentes de cáncer de pulmón en remisión completa que acudió al servicio de urgencias por dolor, tumefacción e impotencia funcional en el pie derecho de 2 meses de evolución.
- No existía historia de traumatismo previo. A la exploración física se evidenció una flogosis generalizada del antepié y dolor que no permitía la deambulación. Se solicitaron radiografías simples, en las que no se encontró ningún hallazgo.

RESULTADOS

- Se realizó resonancia magnética, estableciéndose el diagnóstico de tumor en el hueso cuboides con adelgazamiento y rotura de corticales y expansión a partes blandas circundantes.
- Se evidenció una masa de tejido blando que rodeaba desde el segundo al tercer metatarsianos, sin afectación de la médula ósea.
- También se apreció importante engrosamiento y edema de tejido celular subcutáneo en dorso de pie y pierna.
- Se realizó un examen anatomopatológico, que confirmó el diagnóstico de metástasis de carcinoma de células escamosas.



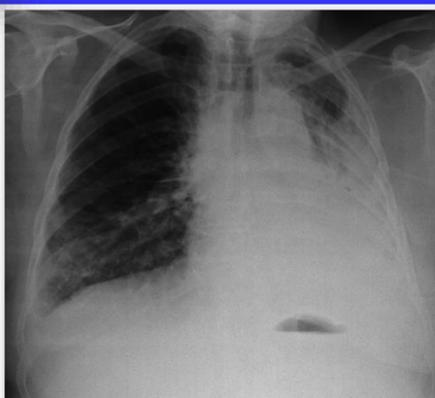

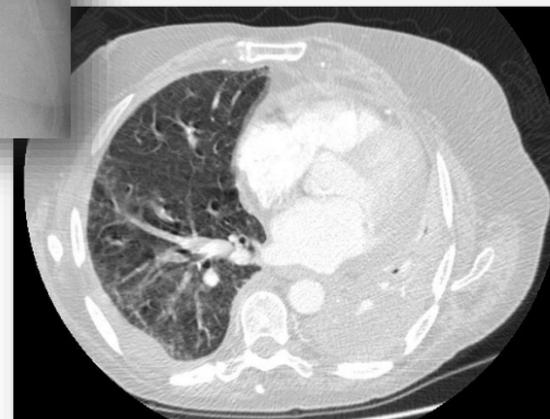

CONCLUSIONES

- Las metástasis óseas suelen ser el reflejo de la enfermedad diseminada a distancia, por lo que los pacientes con patología tumoral deben ser estudiados minuciosamente.
- En nuestro caso, conocíamos la historia del cáncer de pulmón en remisión completa y gracias a esto pudimos guiar de manera efectiva el diagnóstico.
- A pesar de ello, es inusual encontrar una sola lesión ósea en el hueso cuboides como primera manifestación de la enfermedad tumoral.
- No encontramos ningún caso publicado en la literatura, por lo que creemos que podría suponer un paradigma en este tipo de enfermedad.